



Feria de Salud en Chuquiago Marka, solución a afecciones de los pacientes de La Paz, Bolivia.



La Dra. Maritza Fernández Quintana y el Dr. Abdel Muñoz Ramos, médicos cubanos, Especialistas en Dermatología y Medicina General Integral respectivamente, atienden a un paciente de 33 años de edad con antecedentes de Onicomycosis de varios años de evolución que hace mas menos un años presentó asociado al cuadro anterior una onicogriposis por lo cual



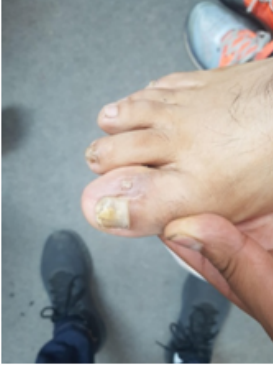

acudió a un servicio de salud donde le practicaron una extracción de uña parcial, al cabo de unos meses comenzó con cuadros de infección por el crecimiento de un fragmento de uña que quedo fuera de lugar. Acude a la feria de salud con un cuadro de dolor localizado en el fragmento de uña por lo que se interconsulta con traumatología para su solución quirúrgica. Al examen físico se observa uñas del pie derecho primer y segundo artejo con cambios tróficos y de coloración, además de un fragmento de uña en el borde lateral interno. Se diagnostica Onicomycosis y Onicogriposis, se interconsulta con Traumatología recibiendo el tratamiento adecuado.